

INDIVIDUO 38

Individuo situado bajo el Individuo 30 y sobre el 37 y 29. Se hallaba en el centro de la fosa, atravesando el eje central mayor de la tumba. El individuo estaba colocado en prono, con una orientación S-N (cabeza-pies).

Se recuperó solamente el cráneo muy fragmentado e incompleto con algunos dientes, la mandíbula incompleta y parte de la columna vertebral, faltando las vértebras lumbares y las últimas torácicas. El resto del esqueleto no se recuperó.

Todas las piezas óseas conservadas estaban en posición anatómica y todas las conexiones observadas eran estrechas, sobre todo las vértebras recuperadas. Enterramiento en espacio colmatado.

SEXO: **Masculino**, por la morfología de los fragmentos craneales recuperados, pertenecientes a áreas sexualmente dimórficas, como el inion, la glabella o las apófisis mastoides.

EDAD: Adulto joven. Según el desgaste dental, se trataría de un adulto, **entre 25 y 35 años**.

PATOLOGÍAS.

Patología oral. Se ha anotado la presencia de varias caries oclusales en molares superiores e inferiores.



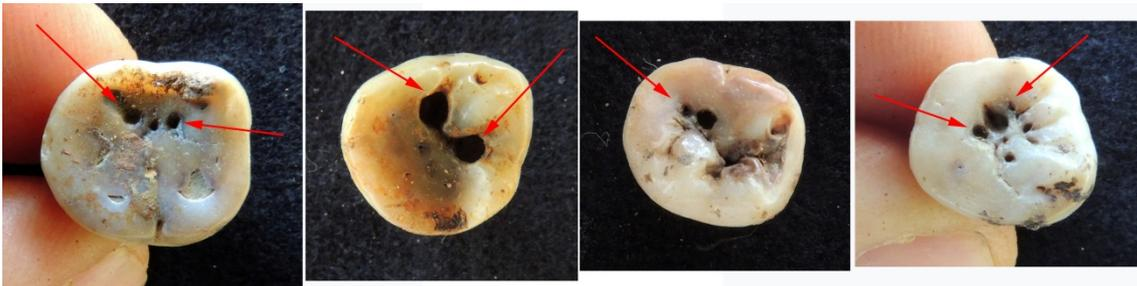

También la presencia de sarro dental en varios dientes, aunque en escasa cantidad y en forma de ligeras placas situadas en el cuello anatómico y la corona.



Por último, también hemos observado la presencia de hiperostosis porótica en algunos fragmentos craneales recuperados.

